

“ABORDAJE INTEGRAL DE UN TRAUMATISMO DENTARIO”

Autores: Trevisi, M*; Varales, L*; Vizconti, O*; Schmer, C; Olexen, Y.

Prof. Titular Dr. Pablo Rodríguez. Cátedra de Endodoncia. Facultad de Odontología. UBA.

Objetivo: Presentar la resolución de un caso de traumatismo dentario en una sesión clínica, enfatizando la importancia de un diagnóstico preciso mediante evaluación clínica, radiográfica y tomográfica, así como la planificación adecuada. Se destacan los tratamientos seleccionados en función del pronóstico de cada pieza dentaria afectada y la relevancia del seguimiento a largo plazo.



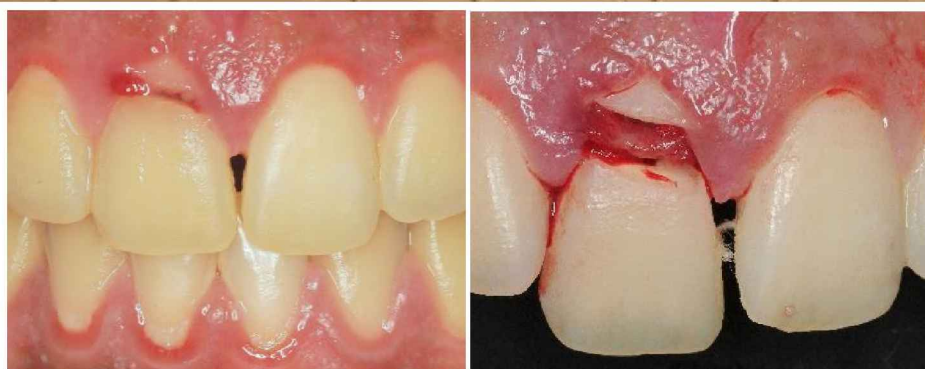

PD 1.1: FRACTURA CORONORADICULAR
PD 2.1: FRACTURA RADICULAR OBLICUA
(TERCIO MEDIO Y CERVICAL) – MOVILIDAD GRADO 2



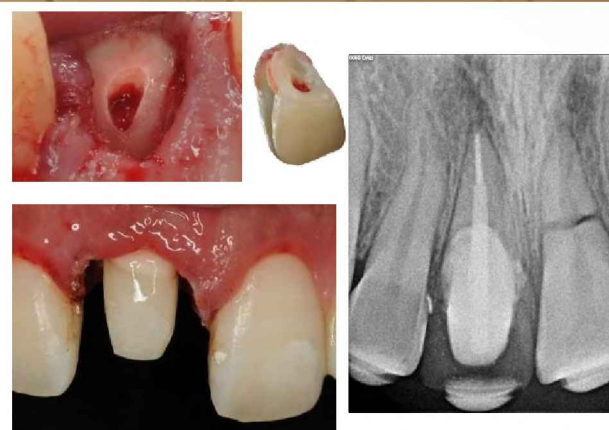

P.D 1.1: ENDODONCIA + POSTE DE FIBRA + PROVISIONALIZACIÓN + FÉRULA FLEXIBLE

CONTROL 4 MESES



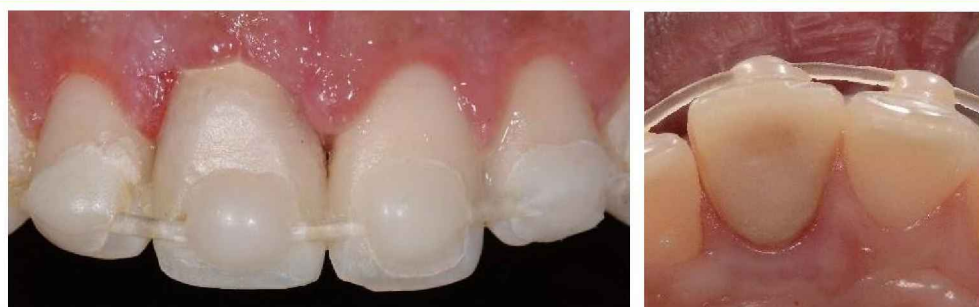

P.D 2.1: TEST DE SENSIBILIDAD + MOVILIDAD GRADO 1



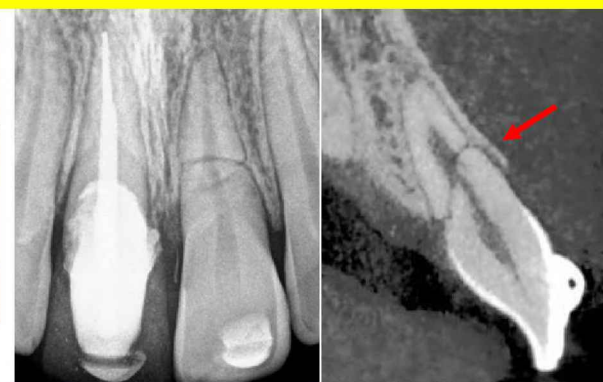

Conclusión: Los traumatismos dentarios plantean un desafío clínico importante en la toma de decisiones terapéuticas. El uso de herramientas diagnósticas adecuadas y una planificación integral personalizada son fundamentales para lograr resultados exitosos. Además, es crucial realizar un seguimiento a largo plazo para monitorear la evolución del tratamiento y detectar posibles complicaciones, como reabsorciones radiculares, que podrían comprometer el éxito clínico. Un enfoque multidisciplinario y un control continuo pueden asegurar resultados duraderos.

- Bibliografía: 2020 IADT Guidelines for the Evaluation and Management of Traumatic Dental Injuries.
- Moule A, Cohenca N. Emergency assessment and treatment planning for traumatic dental injuries. Aust Dent J. 2016;61 (Suppl 1):21–38.
- Andreasen FM, Andreasen JO, Tsukiboshi M, Cohenca N. Examination and diagnosis of dental injuries. In: JO Andreasen, FM Andreasen, L Andersson, editors. Textbook and color atlas of traumatic injuries to the teeth, 5th edn. Oxford, UK: Wiley Blackwell; 2019. p. 295–326.