

## “ABSCESO ALVEOLAR CRÓNICO. CASO CLÍNICO”

Autores: NEGREIRA MIRANDA, Florencia Marisol; SÁNCHEZ, Agustina.

Tutores: Díez Laura; Obregoso María Eugenia

Titular: Dr. Prof. Pablo Alejandro Rodríguez

Universidad de Buenos Aires. Facultad de Odontología. Cátedra Endodoncia.

### Introducción

*“Colección purulenta localizada compuesta por células muertas, detritos, PMN y macrófagos” (Cohen).*

#### Absceso alveolar crónico:

- Rx: imagen radiolúcida apical en pieza afectada
- Pulpa necrótica
- Fístula
- Tratamiento indicado: tratamiento de conducto

### Caso clínico:

Paciente femenino de 45 años de edad concurre a la cátedra de Endodoncia derivada por la guardia FOUBA para realizar endodoncia de pd. 2.2.

#### Clinicamente:

- Caries Penetrante en pd. 22
- Presencia de fistula en fondo de surco pd. 22
- Rta. Negativa al test de sensibilidad
- Rta. Positiva a la percusión vertical

#### Radiográficamente:

- Radiolucidez apical circumscripción en pd. 22

#### Dx. Pulpal:

- Necrosis

#### Dx. Periapical:

- Absceso Apical Crónica



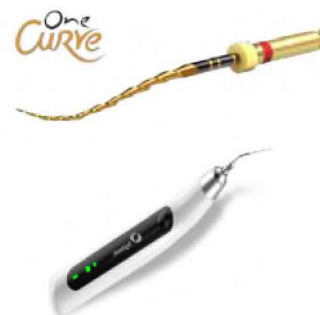

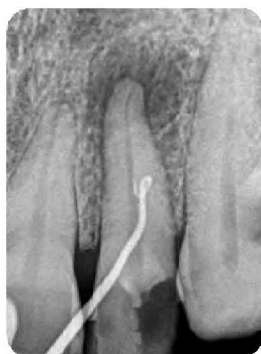

Rx. Preoperatoria



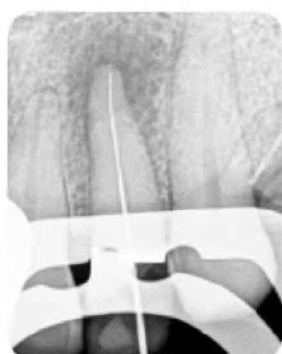

Conductometría



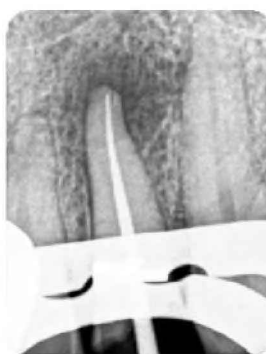

Conometría



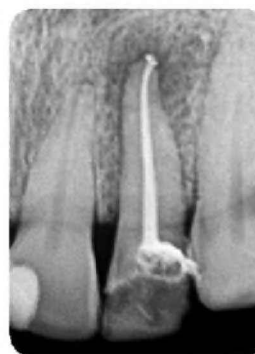

Rx. Postoperatoria

### CONCLUSIÓN

La clave del éxito de la endodoncia a largo plazo inicia con un correcto diagnóstico clínico-radiográfico e involucra varios factores. A lo largo de todo el procedimiento deben priorizarse la técnica y los protocolos para lograr un conducto radicular conformado libre de microorganismos.

La limpieza del conducto depende de la preparación química y mecánica. Es por ello que la activación del irrigante es indispensable para eliminar barro dentinario y lidiar con anatomías complejas. Cabe destacar la importancia de los controles a distancia para verificar la correcta resolución de la patología.

### BIBLIOGRAFÍA

Urban K., Donnermeyer D., Schäfer E., Bürklein S. Canal cleanliness using different irrigation activation systems: a SEM evaluation. Clinical Oral Investigations . 2017;21:2681–2687. doi: 10.1007/s00784-017-2070-x. - DOI - PubMed  
Endodoncia, Técnica y fundamentos”, Soares, Goldberg, Segunda Edición