

## Resumen

Las formas atípicas de Liquen Bucal se han asociado a transformación maligna, tema que es muy debatido aun en diferentes ámbitos de la especialidad. Sin embargo, muchas comunicaciones evidencian esa posibilidad. reportamos el caso de una paciente de género femenino de 79 años de edad que consulta refiriendo "ardor en la lengua". Presenta un historial de visitas previas a varios profesionales, estudios complementarios y prescripciones farmacológicas sin resultados alentadores. Con diagnóstico de certeza continúa en tratamiento y seguimiento en la Asignatura de Patología y Clínica Estomatológica de la FOLP. Actualmente en fase de rehabilitación odontológica multidisciplinaria en nuestra institución.

## Introducción

El liquen es una enfermedad inflamatoria crónica de etiología desconocida y patogenia inmunológica. Puede afectar piel y mucosas, entre ellas la oral. Las manchas blanco violáceas lineales que se disponen entrecruzadas configurando redes constituye la presentación clínica típica. En algunas oportunidades pueden coexistir con lesiones atróficas, erosivas, ampollares y en placa con tendencia verrugosa, lesiones que dan lugar a las formas llamadas atípicas, caracterizadas por ser sintomáticas. La lengua, la gingiva y la mucosa yugal en su tercio posterior, suelen afectarse en forma bilateral y simétrica preferencialmente.

## Descripción del Caso

Mujer de 79 años, oriunda de la Provincia de Buenos Aires .

### Motivo de consulta:

Derivada por su Odontólogo particular por presentar ardor en la lengua.

### Enfermedad Actual:

La paciente relaciona inicio del padecimiento por el cual consulta en el año 2013 momento en el que posterior a un tratamiento de conducto en la pieza 4.1 aparecieron las molestias en la lengua. Al consultar con varios profesionales, ellos indicaron diferentes tratamientos. El 1-12-2014: la paciente concurre muy dolorida; se le practican curaciones profesionales y se inicia protocolo de descontaminación y eliminación de microtrauma. Encuentra dificultad para alimentarse e higienizarse, habiendo predio varios kilos de peso.

### Examen físico:

Mancha blancoviolácea y atrofia en semimucosa labial inferior

En dorso lingual atrofia con pérdida de las papilas filiformes, erosión y ulceración con necrobiosis, pseudomembrana y mancha blanca dendriforme en los márgenes atróficos..

En borde lingual izquierdo tercio posterior erosión triangular a base posterior, atrofia y mancha blanca.

### Diagnostico Clínico:

### LIQUEN ATROFICO EROSIVO

### Diagnósticos Diferenciales:

- Pénfigo Vulgar
- Penfigoide Benigno de las Mucosas
- Liquen Ampollar
- Lupus Eritematoso



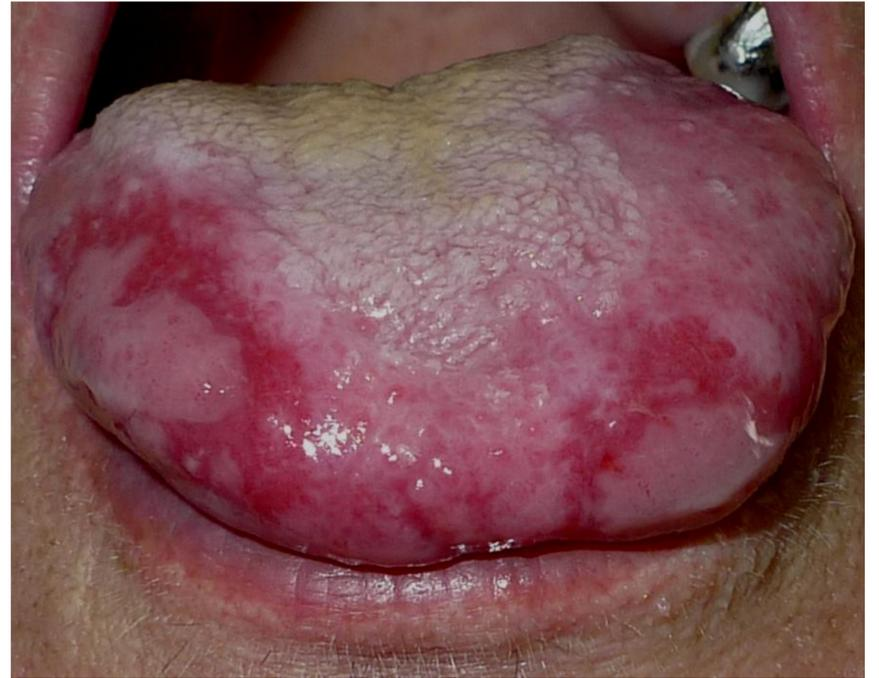

*Atrofia, erosión y necrobiosis que se cubren por pseudomembranas*



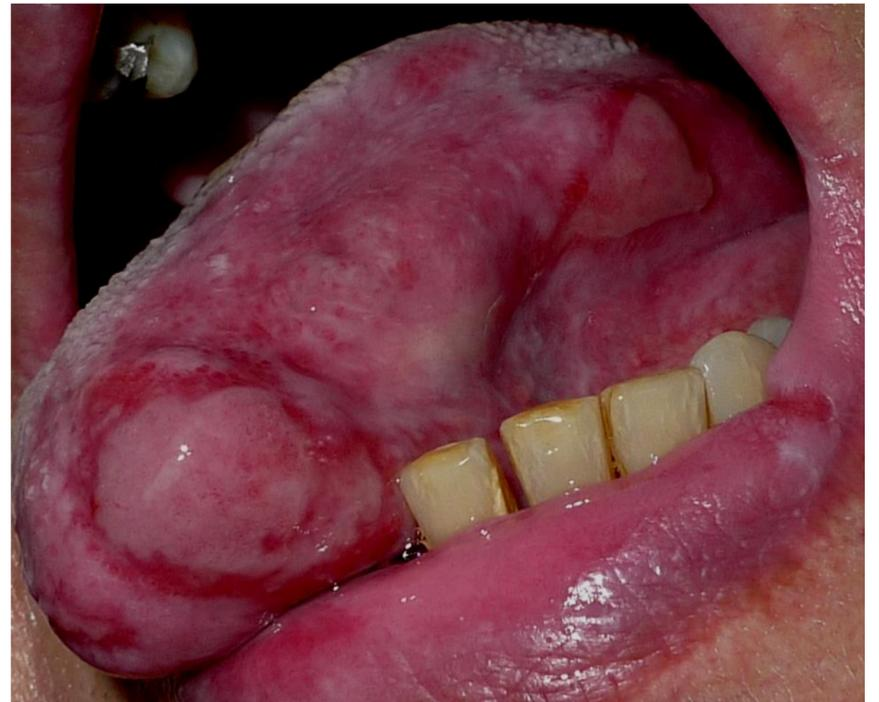

*Lesiones similares a las de la imagen anterior con áreas de mancha blanca . En la semimucosa labial mancha blanco violácea y atrofia.*



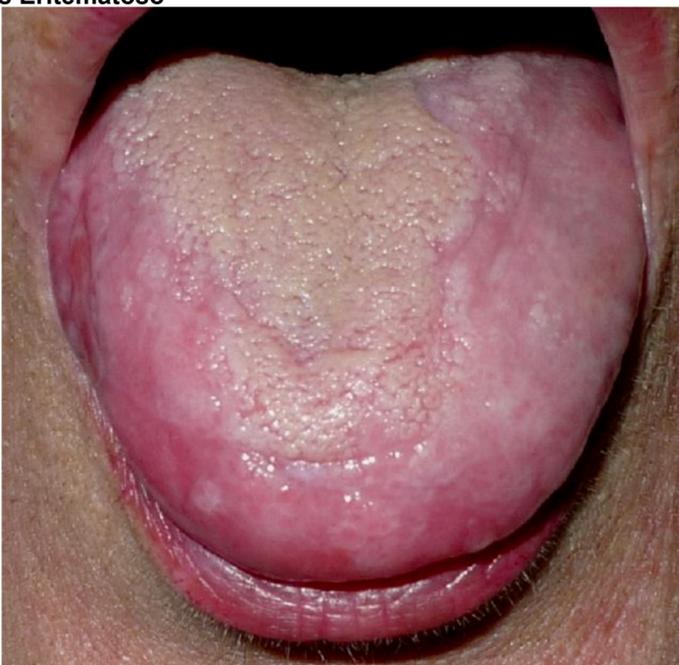

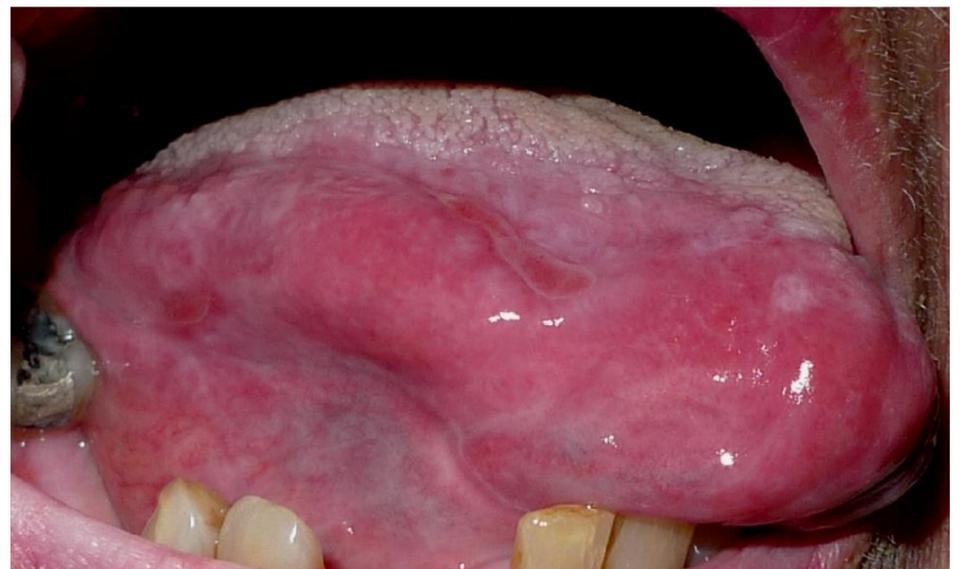

*Aspecto de la mucosa lingual en la actualidad. En dorso depapilado con manchas blancas y leucoedema. En borde derecho persiste lesión erosiva. Es de notar las manchas blancas lineales en borde y cara ventral de la lengua.*

## Conclusiones

La realización de una correcta Historia Clínica y la identificación de las lesiones elementales, son el eje fundamental para la construcción del diagnóstico clínico. El SEGUIMIENTO en esta entidad se constituye en el pilar fundamental del tratamiento .

## Referencias

1. Lanfranchi HE, Aguas SC, Sano SM. Transformación Maligna del Liquen Plano Bucal atípico: análisis de 32 casos. *Med Oral* 2003. 8: 2-9.
2. López De Blanc S, Gendelman H, Itoiz M, Lanfranchi H. *Acta Odontológica Latinoamericana*. Vol. 9, N° 1, 27-34.