

## Resumen

El siguiente trabajo presenta un caso clínico de una restauración de clase III en una paciente femenina de 47 años de edad, la misma se presenta con una lesión de caries en la pieza 12 de localización vestibulo-mesio-palatina, el tratamiento restaurador de la pieza se realizó en la clínica de la asignatura Operatoria Dental A por parte de alumnos de 4to año y se opto por realizar una restauración plástica con resinas compuestas.

## Introducción

Al momento de elegir entre las técnicas de restauración para lesiones en las piezas dentarias anteriores, debemos tener en cuenta los tejidos y las caras que se encuentran afectadas sin olvidar la etiología de la lesión. En este caso, se optó por una restauración plástica con resina compuestas se limito a eliminar solo el tejido cariado y se realizo bisel por vestibular y por palatino, posteriormente se realizo técnica adhesiva de hibridación , se coloco cuña y matriz de acetato, y se restauró con técnica estratificada obteniendo la reconstrucción de la anatomía de la pieza como así también la función y estética.

## Descripción del Caso

Datos Personales:

Sexo femenino Edad .47 años. Residencia . La Plata.( provincia de Bs As)



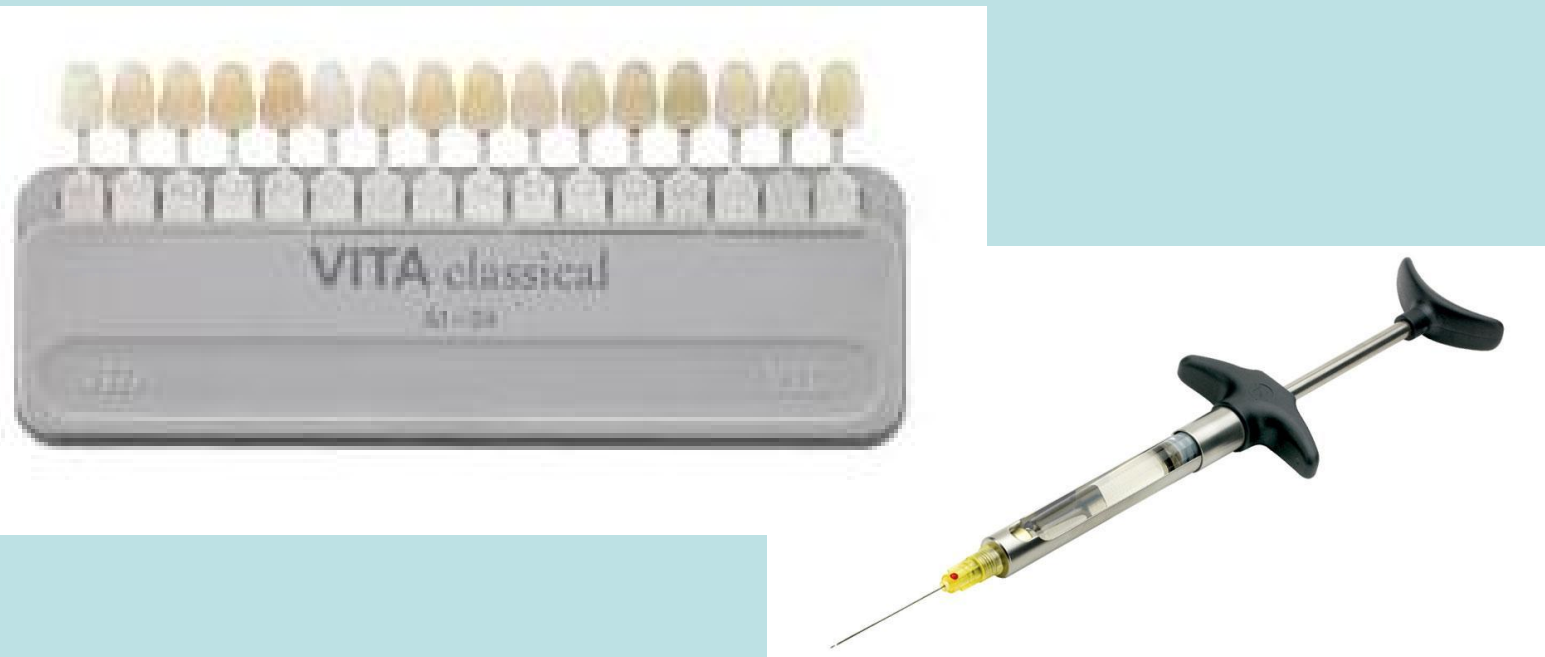

Inicialmente se procedió a realizar la toma de color de la pieza a restaurar y posteriormente anestesia de la zona



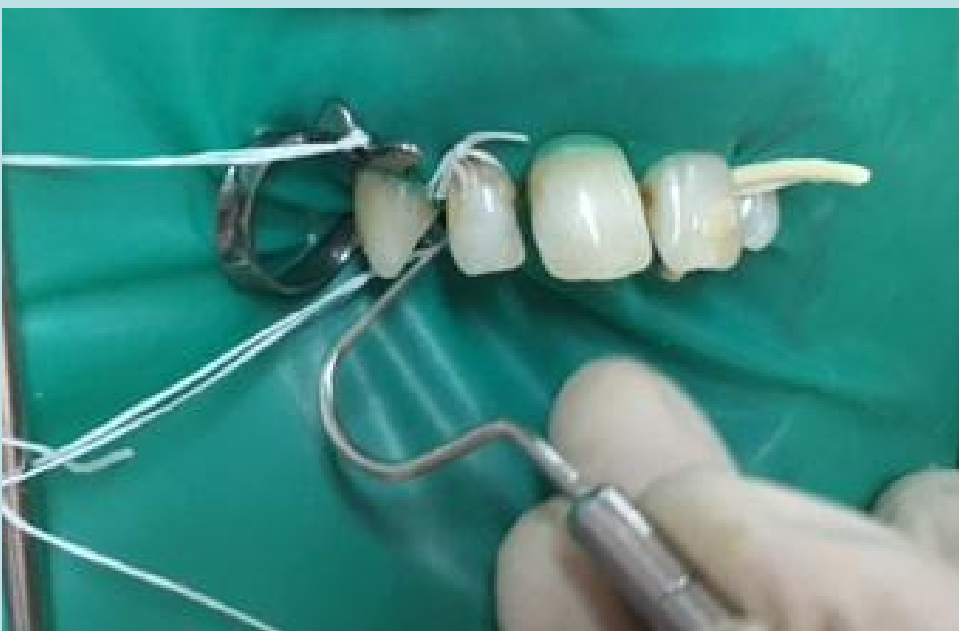

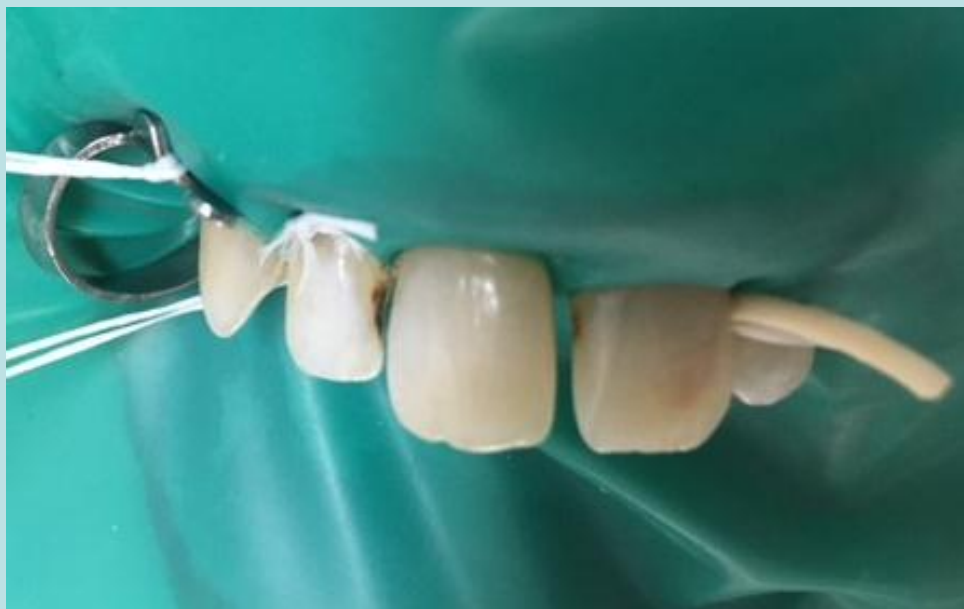

Aislación.



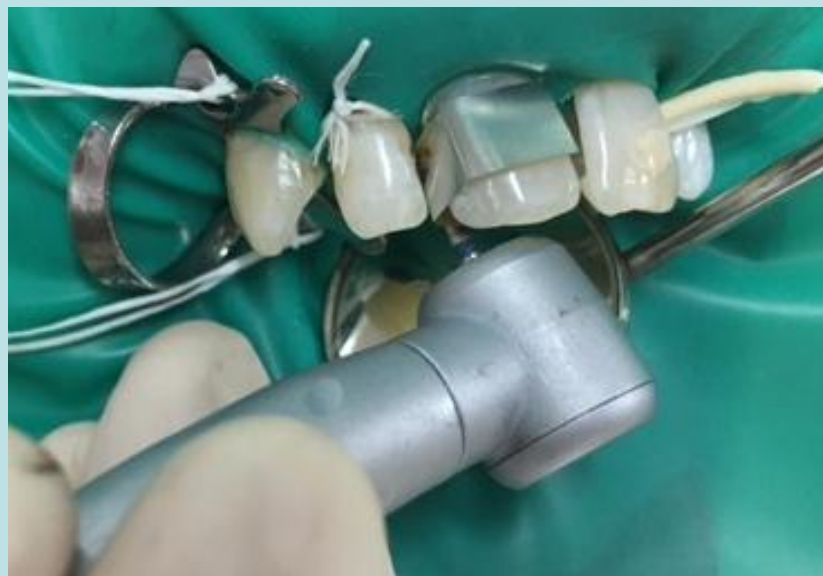

Preparación.



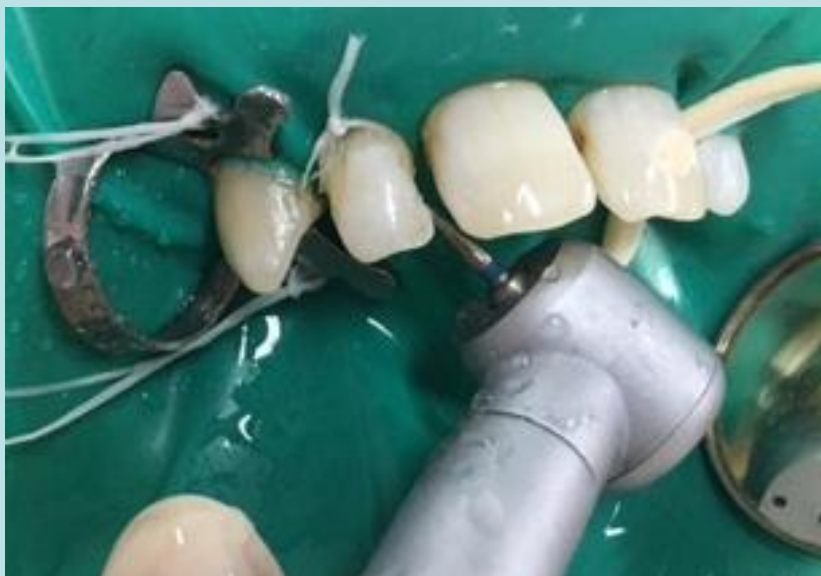

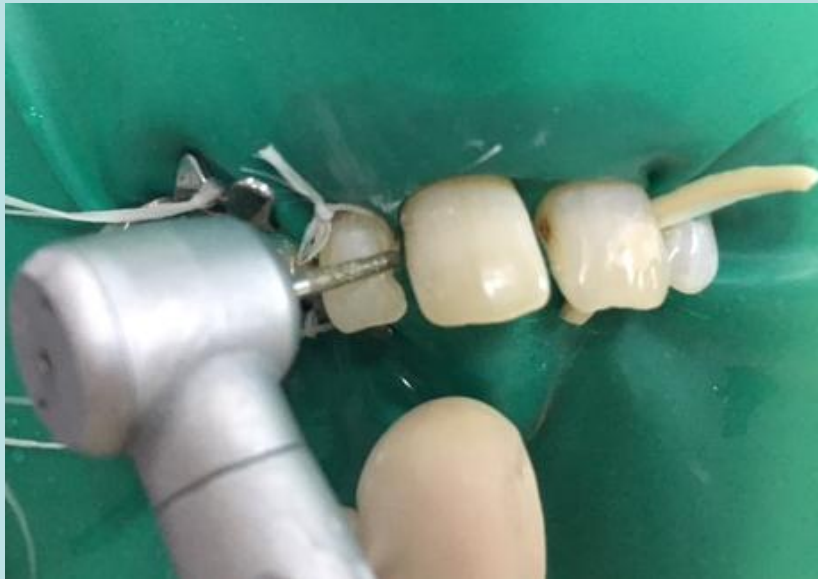

Bisel plano y cóncavo



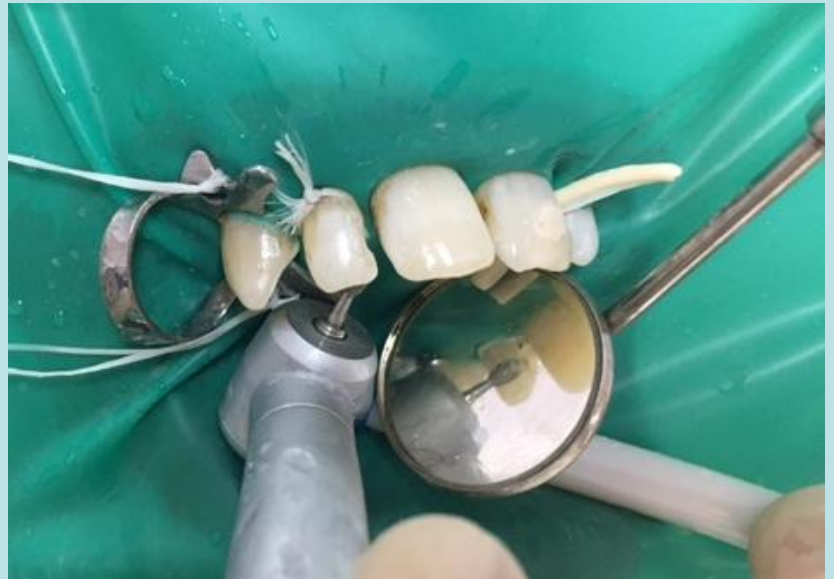

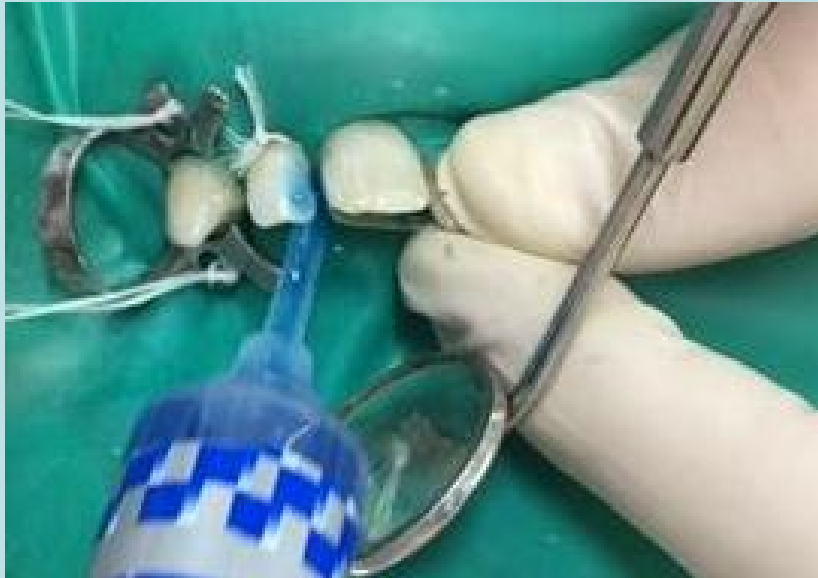

Técnica adhesiva.



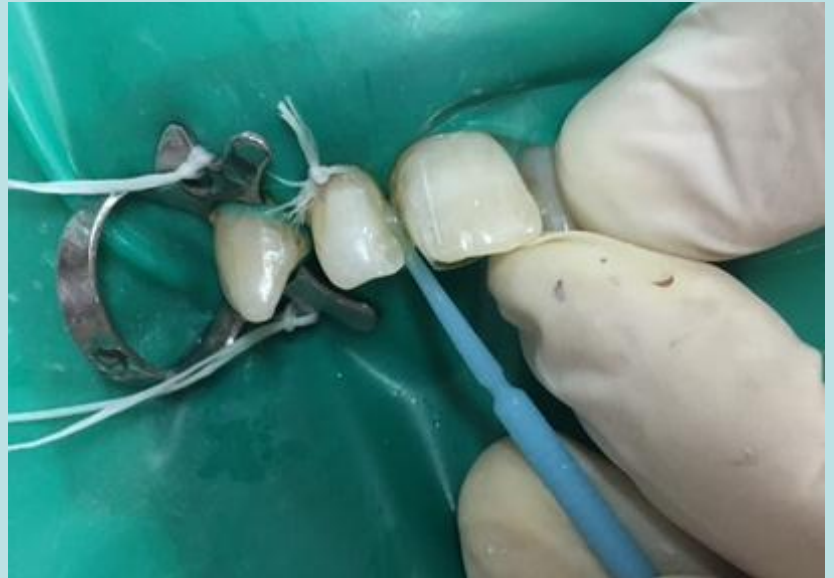

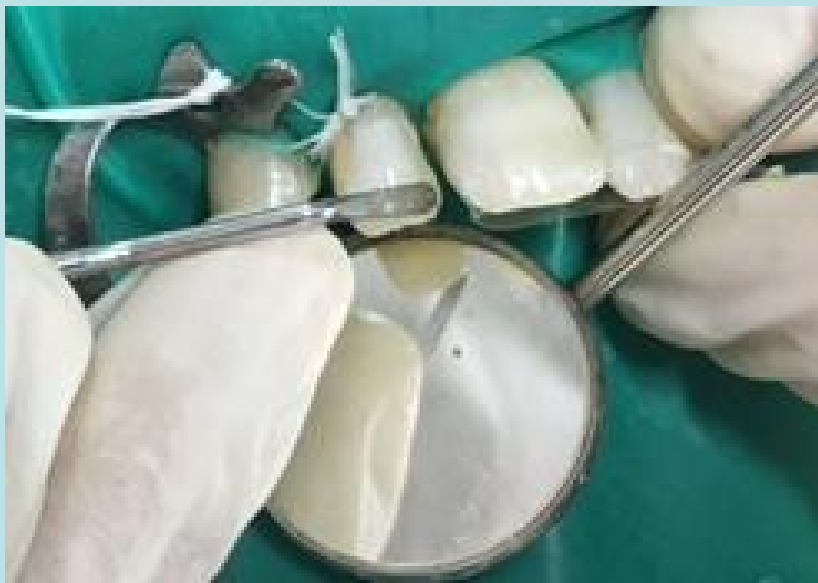

Técnica estratificada.



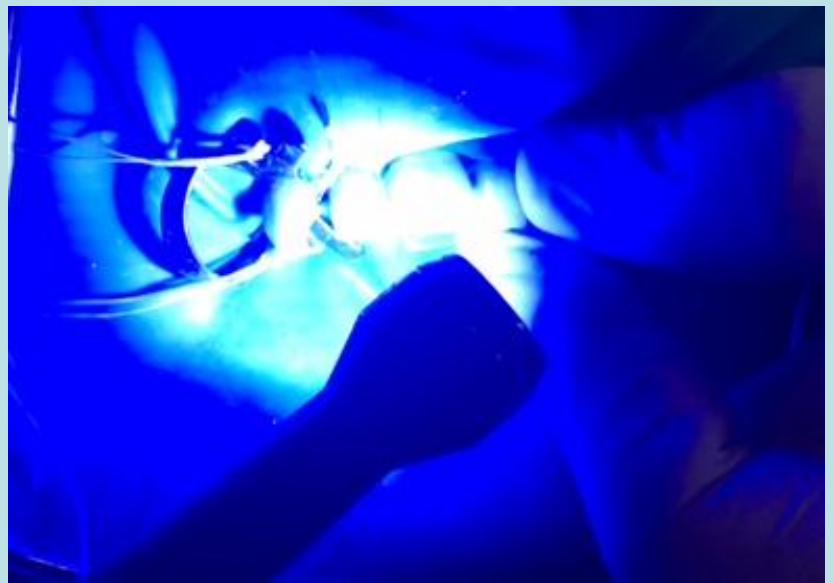

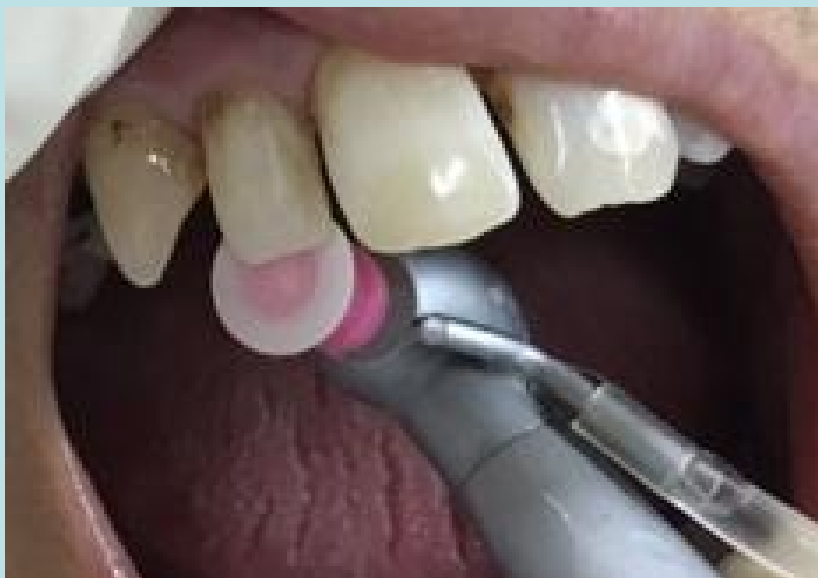

Terminación.



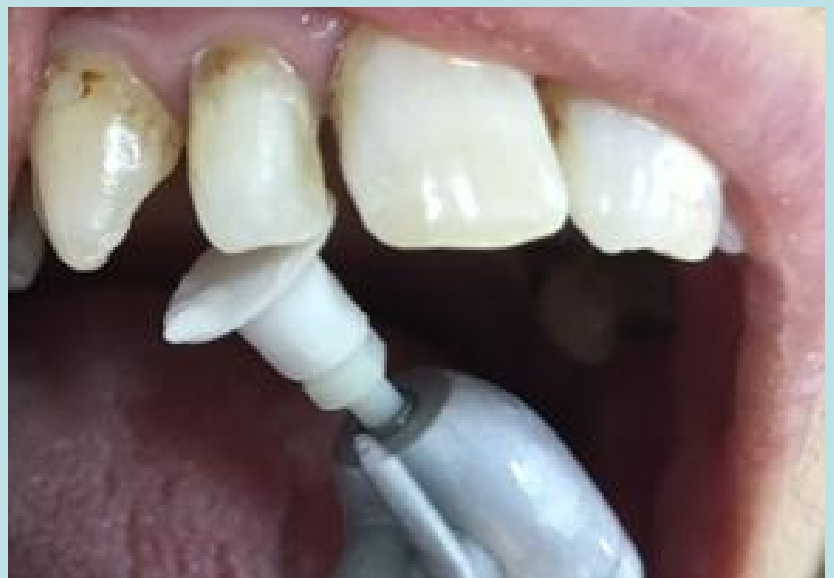

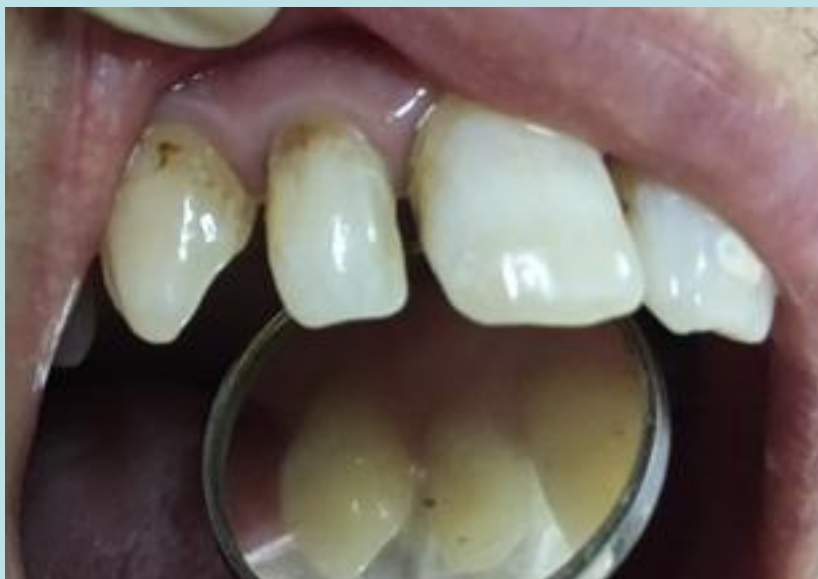

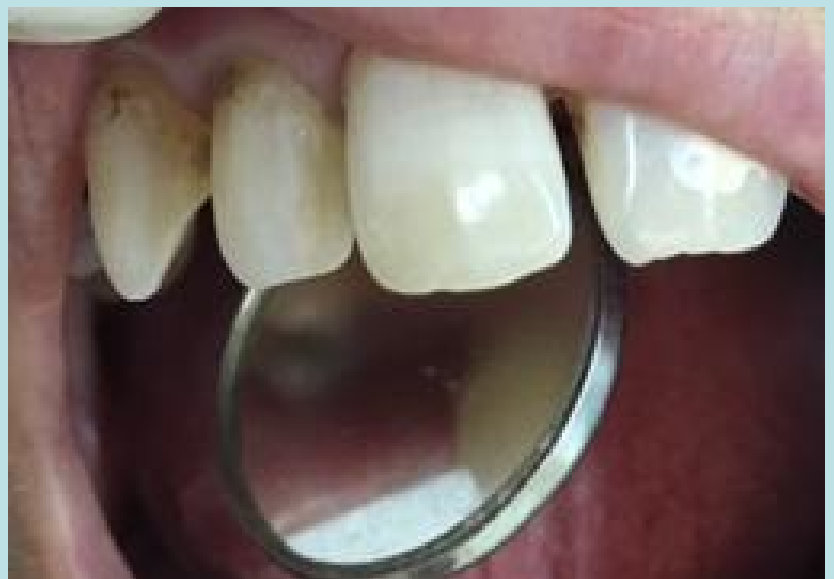

Caso clínico terminado.

## Conclusiones

Luego de realizar el diagnóstico de la pieza, teniendo en cuenta la edad del paciente , cantidad de tejido comprometido y los hábitos de higiene los cuales fueron reforzados se opto por realizar una restauración plástica obteniendo ventajas como un menor costo económico, disminución de los tiempos de trabajo, resolución inmediata y mayor conservación de los tejidos

## Referencias

- 1-Barrancos Mooney – Barrancos: "Operatoria Dental " Integración Clínica "
- 2- Nocchi Conceicao, E. "Odontología Restauradora "Ed. Panamericana 2008
- 3- Lanata, Eduardo Julio. Operatoria Dental Estética y adhesión . Grupo Guía 2005