

“TRATAMIENTO INTEGRAL DE UNA LESIÓN PERIAPICAL: SECUENCIA CLINICO-QUIRURGICA”

Numero del
Póster

Autores: Od. Iturralde, Martín; Mg. Pereyra, Liliana; Od. Vera Yesica Nadia.
Hospital Dr. Alejandro Korn. Melchor Romero. La Plata

Categoría: Casos Clínicos

RESUMEN

La cirugía periapical es un procedimiento quirúrgico que nos permite eliminar lesiones periapicales, tejido de granulación, restos de membrana quística y cuerpos extraños, manteniendo el diente causal en función y permitiendo su posterior restauración protésica. Este es el tratamiento de elección para aquellos dientes q no pueden ser tratados adecuadamente mediante técnicas no quirúrgicas.

En aquellos casos en que la relación corono radicular de la pieza dentaria no sea favorable comprometiendo la estabilidad del diente, el curetaje apical bien indicado es una opción más conservadora que tendrá como finalidad la eliminación completa del tejido patológico que rodea el ápice dentario y el raspado del cemento apical alterado sin la necesidad de apicectomía.

INTRODUCCIÓN

Los procedimientos inadecuados o algunas complicaciones de la endodoncia esperables del procedimiento, pueden producir o actuar como vía de entrada de bacterias a los tejidos apicales o periapicales y provocar una infección, en especial en los casos de sobreinstrumentación y sobreobtención. En estas situaciones el proceso inflamatorio posterior se agudiza produciendo una irritación por la persistencia de conos o pastas, lo que dificulta la reparación de los tejidos. En estos casos, el curetaje apical es la indicación mas acertada para poder eliminar el tejido patológico.

DESCRIPCIÓN DEL CASO

Paciente femenino de 42 años de edad que se presenta a la consulta con dolor a la masticación de pieza dentaria 41. Si bien radiográficamente se observa una lesión periapical, la obturación se presenta tridimensionalmente correcta pero sobreextendida. Al no evidenciarse una resolución espontánea de la misma, se decide realizar la intervención quirúrgica a través de un curetaje apical y su posterior rehabilitación.

Preoperatorio



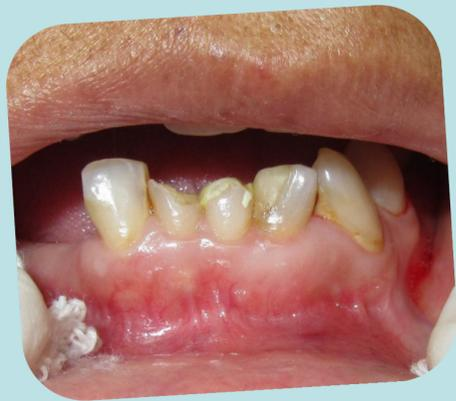

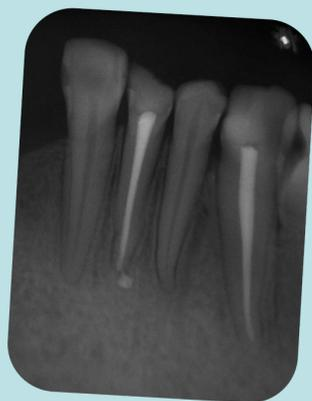

Antisepsia y aislación



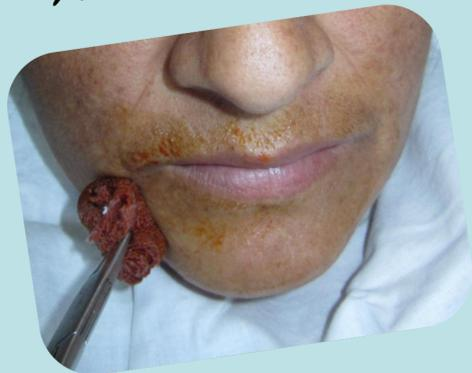

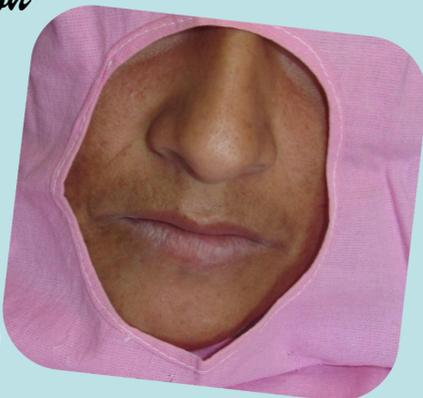

Anestesia



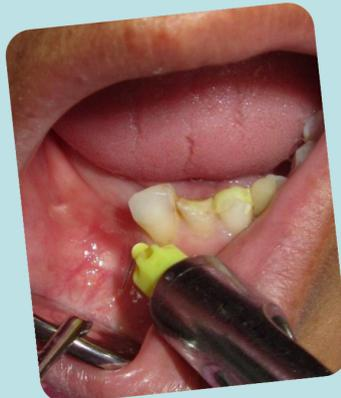

Incisión



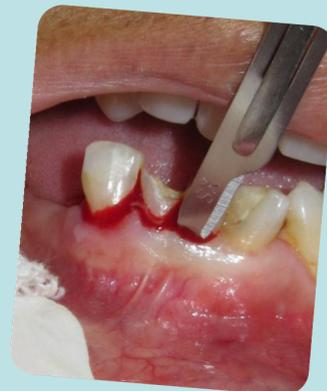

Legrado



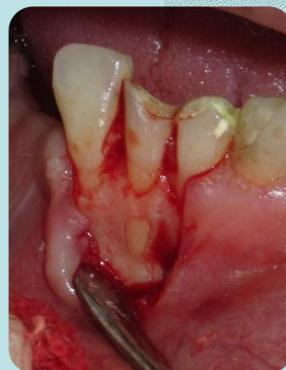

Longitud



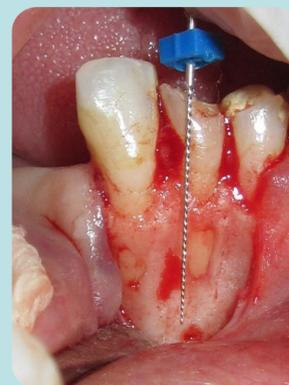

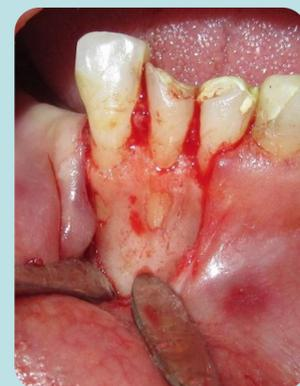

Osteotomía



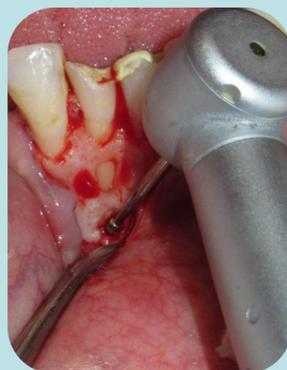

Curetaje



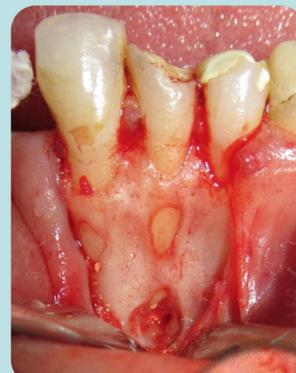

Toilette de la herida



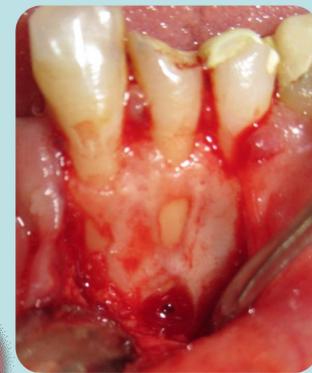

Sutura



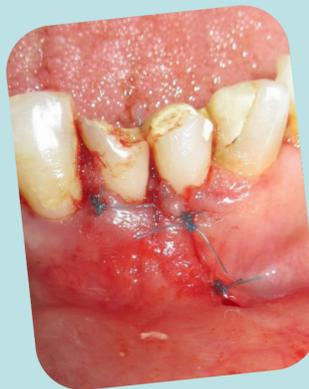

Postoperatoria



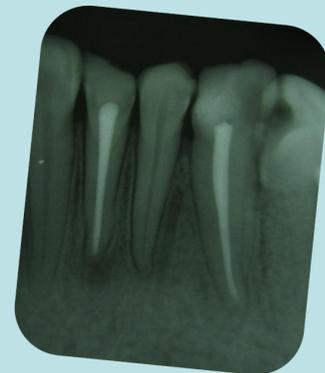

CONCLUSIONES

Como conclusión podemos decir que el curetaje apical es una técnica con alto índice de éxito, teniendo en cuenta que el diagnóstico correcto es la base fundamental de un adecuado tratamiento. La resolución de esta patología nos permite realizar una correcta rehabilitación protésica devolviendo al diente su funcionalidad.

Referencias

1. Cirugía Oral- Navarro Vila- Madrid- Ed. Aran- 2004- Cap. 3.
2. Vías de la pulpa. S. Cohen. R. C. Burns. 7ma Edición. Año 1999
3. Caracterización de pacientes remitidos para cirugía periapical. Facultad de Estomatología. La Habana 2014-2015

