

### Resumen

El quiste periapical es una lesión inflamatoria de los maxilares formada en el periápice de dientes con pulpa necrótica e infectada siendo una secuela directa de un granuloma apical, están asociados a la raíz dentaria y se encuentran con mayor frecuencia en el maxilar superior. Por lo general no provocan síntomas. En la imagen radiográfica este tipo de patología se va a presentar como una imagen radiolúcida homogénea redondeada que se ubica en el ápice . En su periferia hay una delgada línea radiopaca que presenta la reacción del hueso a la masa que se expande y el grosor de la misma indica la velocidad del crecimiento.



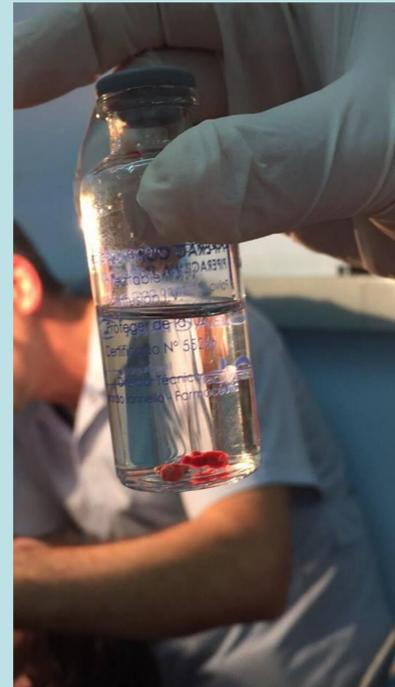

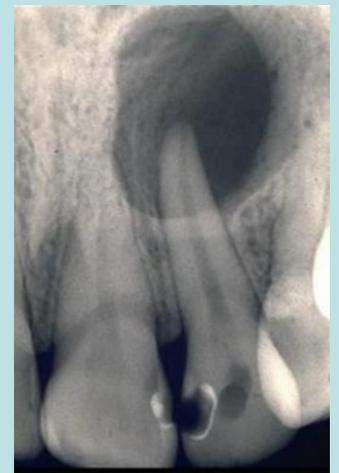

### Introducción

Sus etiologías mas conocidas pueden ser la invasión bacteriana , muerte y degradación pulpar . Etapa posterior a un granuloma periapical . Los quistes se diferencian de estos ya que tienden a crecer , llegando a tamaños mayores a los 2cm.Se desarrolla en el ápice de un diente desvitalizado que presenta por lo general una lesión cariosa profunda . Restauración importante o tratamiento endodóntico . La pieza no tiene sintomatología a la percusión .



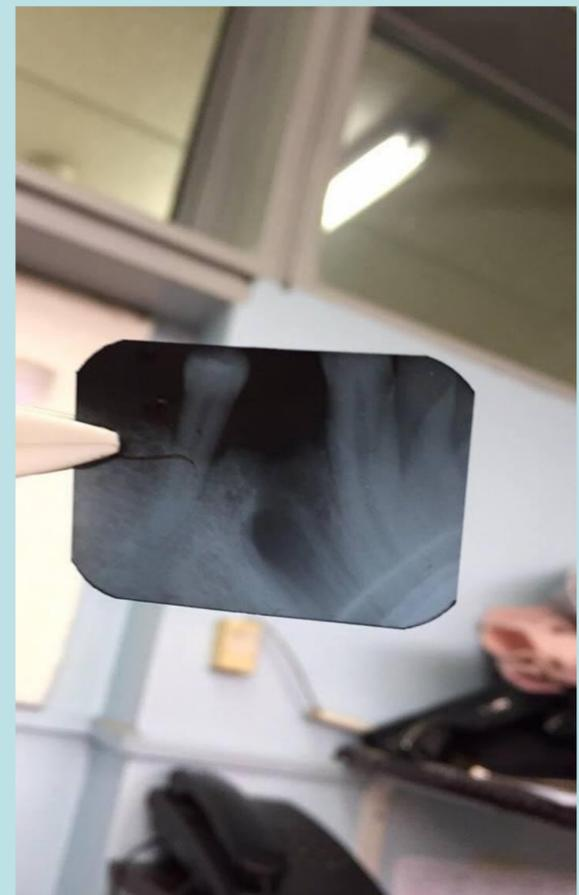

### Descripción del Caso

El día 10 de agosto en el Hospital Mi Pueblo de Florencio Varela en la materia de Odontología Preventiva y Social, alrededor de las 14 horas , ingreso un paciente de alrededor de 54 años ,con la intención de que se realice una extracción , previo a la exodoncia , se realizo una toma de radiografía periapical y se pudo observar en la zona del ápice de la pieza 44 una imagen radiolúcida redondeada , diagnosticando la presencia de un quiste pericapical en este caso se realizo la extracción de la pieza , y el profesor responsable realizo su extracción del quiste y posterior se lo coloco en el frasco correspondiente para ser investigado por anatomía patológica de dicho hospital

### Conclusiones

Su diagnostico es de suma importancia ya que se basara a través de una radiografía para poder llevar a cabo su identificación , luego de eso , su tratamiento va a consistir en la exeresis del quiste y si es necesario el tratamiento pulpo radicular del diente o dientes afectados

### Referencias

1. file:///C:/Users/PC/Downloads/Dialnet-ManejoClinicoDelQuistePeriapical-4788192.pdf
2. <http://reportesvillarroel.blogspot.com.ar/2012/06/quiste-periapical-el-quiste-mas.html>